



Revista Colombiana de Reumatología

Publicación Oficial de la Asociación Colombiana de Reumatología

EDITORIAL

El futuro de la reumatología. Esperanzas para una especialidad en crisis

Carlo Vinicio Caballero Uribe

REVISIÓN - ACTUALIZACIÓN

Bases moleculares de la familia de la interleuquina-1

Susana Vélez-Castrillón, José F. Camargo, Paula A. Correa, Juan-Manuel Anaya

INVESTIGACIÓN ORIGINAL

Utilidad de la ferritina sérica en el diagnóstico de pacientes con artritis reumatoide juvenil de tipo sistémico

Luis Alberto Ramírez G., María Claudia Prada M., Pilar Alarcón L., Abel Díaz C., Ruth Erazo G.

REVISIÓN - ACTUALIZACIÓN

Síndrome antifosfolípídico: Veintiún años después

Claudio Galarza-Maldonado, Ricard Cervera Segura, Hernán Urgilez Morejón

INVESTIGACIÓN ORIGINAL

Costos médicos directos de la artritis reumatoide temprana

Ricardo Pineda-Tamayo, Giovanna A. Arcila, Patricia Restrepo, Gabriel Jaime Tobón, José F. Camargo, Juan-Manuel Anaya

REVISIÓN - ACTUALIZACIÓN

Lupus resistente

Luis Fernando Pinto Peñaranda

REVISIÓN - ACTUALIZACIÓN

Osteoporosis inducida por corticoides

María Silvia Larroudé, Zulema Man

PRESENTACIÓN DE CASOS

Síndrome de macrófago activado y lupus eritematoso sistémico. Presentación de un caso

Samanda Adriana Rojas, Paúl Méndez P., José Félix Restrepo S., Federico Rondón H., Antonio Iglesias Gamarra

ARTÍCULO DE REFLEXIÓN

Historia del síndrome de Stoll-Brodie-Fiessinger-Leroy (síndrome de Reiter) y artritis reactiva

Antonio Iglesias-Gamarra, José Félix-Restrepo, Rafael Valle



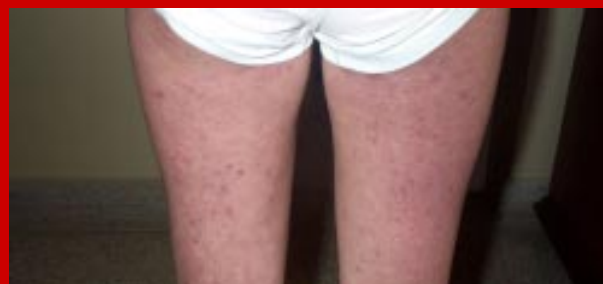

Múltiples lesiones eritematosas puntiformes en el área de muslos.



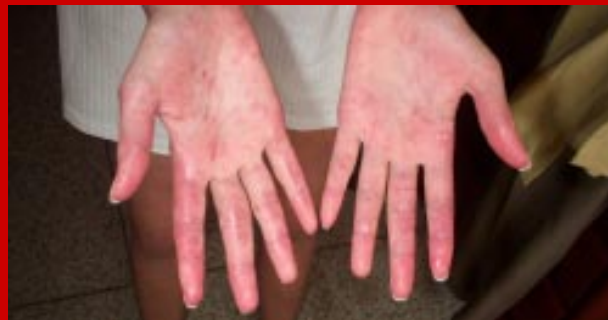

Lesiones eritematosas en placa y puntiformes con algunas áreas de descamación, en palmas.



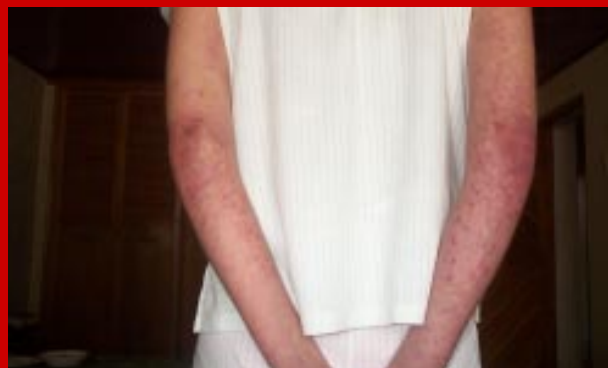

Múltiples lesiones eritematosas y confluentes en la zona posterior de los brazos.

Las fotos corresponden a una paciente con síndrome de macrófago activado y LES