



Revista Colombiana de Reumatología



Publicación Oficial de la Asociación Colombiana de Reumatología
y de la Asociación Centroamericana Caribe & Andina de Reumatología

EDITORIAL

**Asociación Colombiana de Reumatología. Institución gremial,
académica e investigativa, continúa su crecimiento.
Bienvenida del señor Presidente 2007-2009**

*Asociación Colombiana de Reumatología. Academic, investigative
and union institution, continues its growth.*

Welcome of Mr. President 2007-2009

Elías Forero Illera

INVESTIGACIÓN ORIGINAL. ORIGINAL INVESTIGATION

**Asociación de actividad lúpica y el riesgo de infección nosocomial en pacientes
de un Hospital universitario en Medellín: estudio prospectivo 2001-2004**

*Risk Factors for Nosocomial Infections in Patients with Systemic Lupus
Erythematosus at a Teaching Hospital in Medellín, Colombia.*

Prospective Study: 2001-2004

Luis Alberto Ramírez Gómez, Juan Fernando Velásquez,
Paula Granda, Carlos Alfonso Builes, Fabián Jaimes



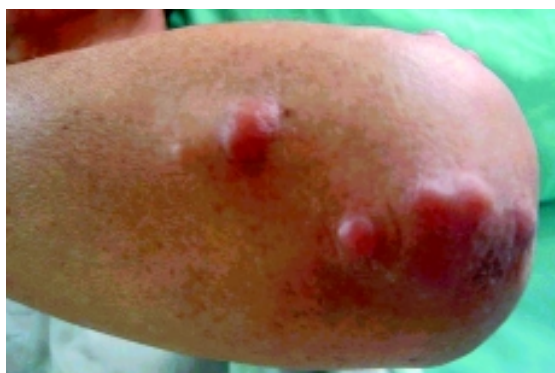

Nódulos en codo con aspecto de collar de perlas en un paciente con reticulohistiocitosis.

ARTÍCULO DE REVISIÓN. REVIEW

**Small vessel vasculitis. History, classification, etiology,
histopathology, clinic, diagnosis and treatment**

*Vasculitis de pequeños vasos. Historia, clasificación, etiología,
histopatología, clínica, diagnóstico y tratamiento*

Antonio Iglesias Gamarra, Eric L. Matteson, José Félix Restrepo

Síntomas neurológicos de las enfermedades reumáticas

Neurologic symptoms of rheumatic diseases

Julia Suárez L.

PRESENTACIÓN DE CASO Y REVISIÓN DE LA LITERATURA.

CASE REPORT AND LITERATURE REVIEW

Reticulohistiocitosis multicéntrica

Multicentric reticulohistiocytosis

Francisco Vargas, Juan Pablo Restrepo, Carlos Jaime Velásquez,
Mónica Patricia Velásquez, Ruth Eraso, Luis Alonso González, Gloria Vásquez,
Oscar Uribe, Luis Alberto Ramírez, Luis Alfonso Correa

Síndrome de Sjögren primario con neumonía intersticial linfocítica y enfermedad quística pulmonar

*Primary Sjögren's syndrome with lymphocitic interstitial
pneumonia and cystic pulmonary disease*

Jimi Mejía-Vallejo, Jorge Carrillo-Bayona, Antonio Iglesias-Gamarra,
Federico Rondón, Alvaro Sánchez Contreras, José Félix Restrepo

PRESENTACIÓN DE CASO. CASE REPORT

Síndrome de Churg Strauss

Churg Strauss Syndrome

Diana Milena López Rengifo, Eduardo Contreras Zúñiga,
Luis Fernando Osio



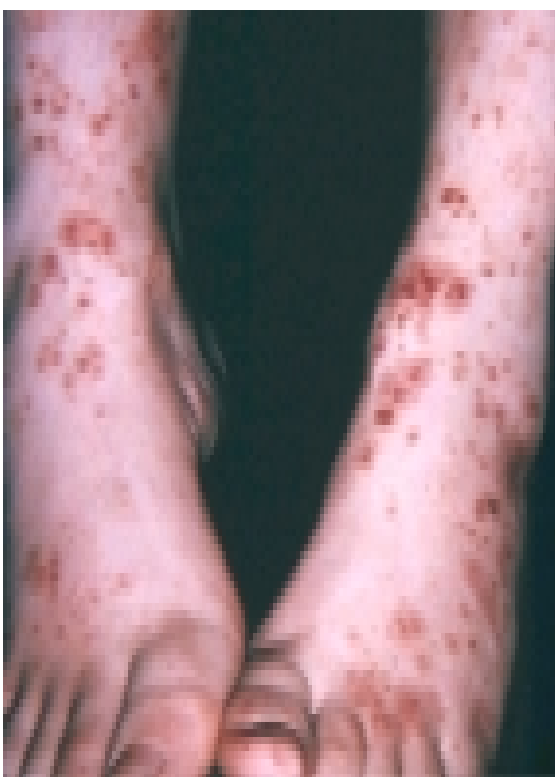

Small vessel vasculitis. Bilateral palpable purpura and necrotic lesions.