

Revista Colombiana de Reumatología



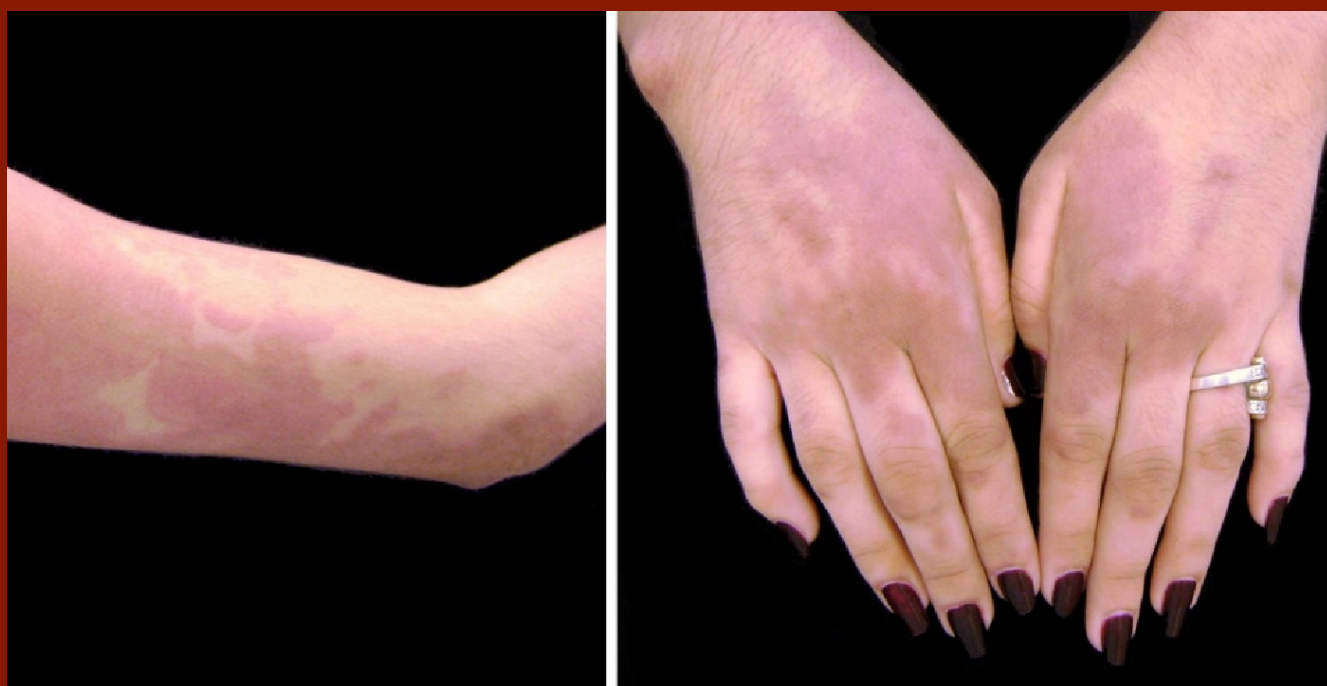

Presencia de máculas eritemato-violáceas anulares y mapiformes, con un borde bien definido en brazos y dorso de ambas manos; sinovitis en articulaciones metacarpofalángicas e interfalángicas proximales en una adolescente con dermatitis granulomatosa intersticial en placas asociada a artritis (Síndrome de Ackerman).



Publicación Oficial de la Asociación Colombiana de Reumatología
y de la Asociación Centroamericana Caribe & Andina de Reumatología

